

Cas clinique

Niveau : DCEM4

#5

Auteur : **Nadia Nathan**

Un enfant de 4 ans consulte pour une otalgie droite avec fièvre à 38°C bien tolérée.

Il n'a pas d'antécédent notable et ses vaccins sont à jour.

Votre examen retrouve un enfant en bon état général, et une otite moyenne aiguë (OMA) droite purulente.

QUESTION N°1 : Vous souhaitez évaluer sa douleur. Quelle méthode proposez-vous ?

QUESTION N°2 : La douleur est très minime. Quelle sera votre attitude thérapeutique ?

QUESTION N°3 : Cet enfant revient après 48h car il présente une fièvre persistante à 38,7 °C et se plaint de douleurs abdominales. A l'examen clinique, malgré son asthénie, son état général est conservé, il est tachycarde (FC=180 batt/mn) et à l'auscultation pulmonaire il existe des crépitants à droite.

L'OMA est toujours présente, douloureuse et bombante. Quel diagnostic suspectez-vous (sans justifier) ?

QUESTION N°4 :

Vous demandez une radiographie thoracique de face.

En voici le résultat.

Commentez.

Quel est votre diagnostic ?



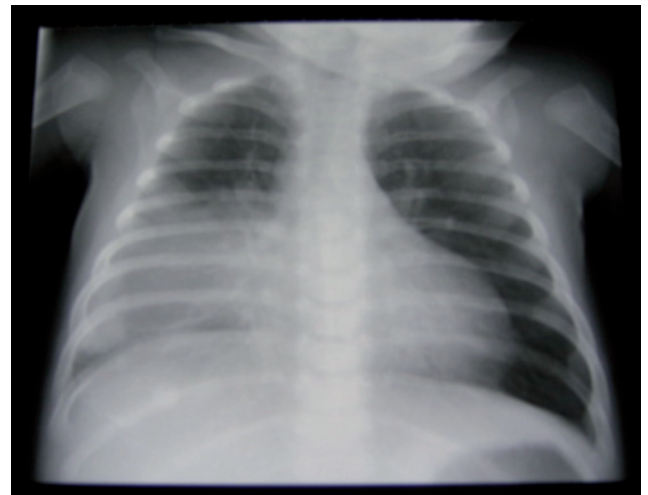

QUESTION N°5 : Quel traitement proposez-vous ?

QUESTION N°6 : : Quand souhaitez-vous revoir cet enfant et pourquoi (2 réponses selon l'évolution) ?

QUESTION N°7 : Vous revoyez cet enfant à distance. Une petite toux sèche quotidienne a persisté mais il est apyrétique. L'auscultation est asymétrique avec diminution du murmure vésiculaire à la base droite.

Sur la radiographie pulmonaire de contrôle, il existe une persistance des opacités, qui sont devenues rétractiles. Quel examen proposez-vous ?

QUESTION N°8 : Vous suivez cet enfant en consultation. Le problème aigu est résolu, mais l'atélectasie persiste, séquellaire.

En tant que pédiatre de cet enfant, quelle(s) complication(s) allez-vous rechercher au cours du suivi de cet enfant ?

Retrouve tous les items des ECN constamment réactualisés sur larevuedupraticien.fr

Teste-toi avec + de 1000 exercices ludiques sur ton espace étudiant

Entraîne-toi partout avec l'application QROC de La Revue du Praticien